

GUT VERSORGT IST HALB GEWONNEN – PODOLOGIE

PETER VONDAL

CV PETER VONDAL



- Eishockeyspieler / Wirtschaftsgymnasium Neufeld, KV Abschluss R
- 1994 Podologe SPV, 1998 dipl. Podologe HF*
- 1998 Referate über Wundbehandlungen in der Podologie
- 2013 Weiterbildung zum dipl. Wundexperten SAfW
- Inhaber, Mitinhaber von diversen Betrieben im Gesundheitswesen

- *Dipl. Podologe HF = ISCED** 6 = Bachelor
- ** ISCED =Internationale Standardklassifikation für Bildung

WIR LEBEN DIE INTERPROFES- SIONELLE ZUSAMMENARBEIT

- Podologienetzwerk und Fuss- und Wund-Zentrum AG
 - 8 Podologiestandorte und 1 private Spitexorganisation
 - Lernende Podologie EZF
 - Podologinnen EFZ
 - Podologinnen EFZ in Weiterbildung zur dipl. Podologin HF
 - Dipl. PodologInnen HF, 3 davon WundexpertInnen SAfW
 - Dipl. Pflegefachpersonen HF, 4 davon Wundexpertinnen SAfW



STANDORTE

- Podologie Bolligen AG
- Podologie Bümpliz AG
- Podologie Däniken AG, Kt. Solothurn
- Podologie Elfenau AG
- Podologie Gümligen AG
- Podologie Kerzers AG, Kt. Fribourg
- Podologie Länggasse AG
- Podologie Lyss AG
- Fuss- und Wund-Zentrum AG (Spitexorganisation)



WIR WACHSEN

- 1994 Start mit ersten Praxis, dann folgen weitere
- 2014 Echte Kooperation mit diverse Podologiepraxen / Podonetzwerk.ch
- 2017 Kooperation Podonetzwerk mit Fuss- und Wund-Zentrum AG (Private Spitex-Organisation)
- 2020: **Suche eine Ärztin/Arzt**, als integrierten Bestandteil (Anstellung, Beteiligung), die für die Qualität unserer Behandlungen zeichnen

- **WARUM:** Weil wir an unsere fachlichen Grenzen stossen

PODOLOGIE UND FUSS- UND WUND- ZENTRUM



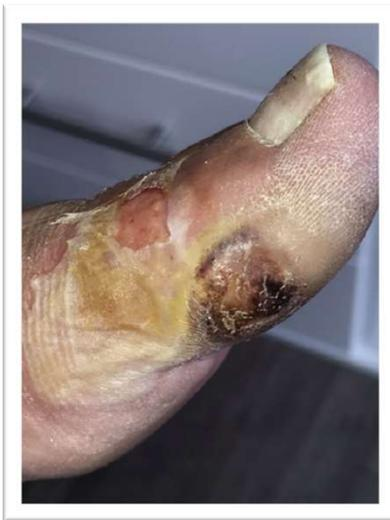

18.9.2019



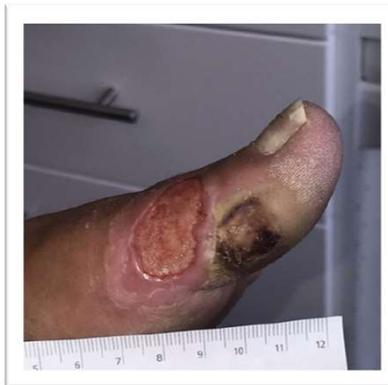

18.9.2019



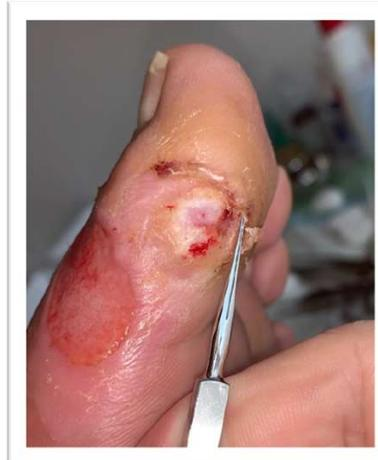

19.9.2019



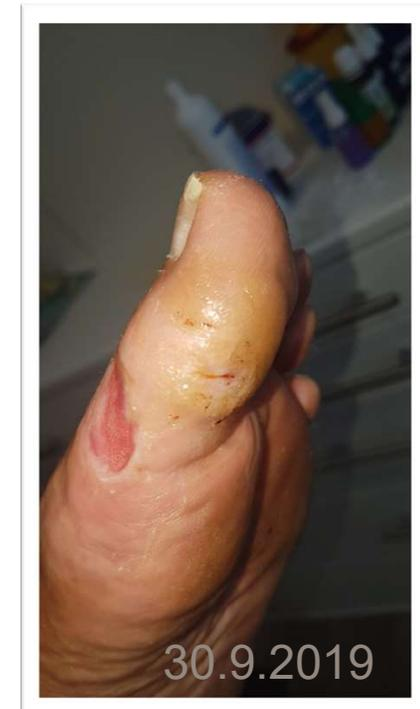

30.9.2019

2020: ICH SUCHE EINEN ARZT



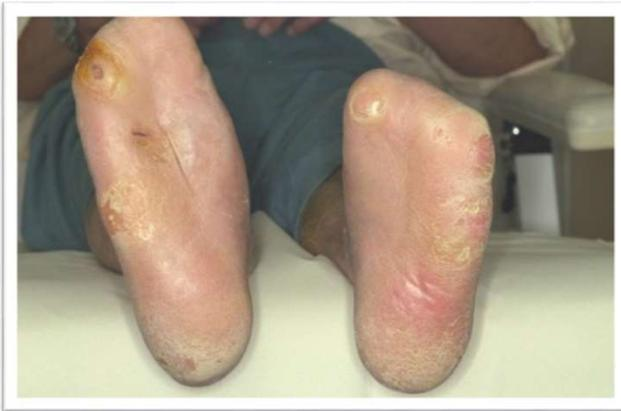

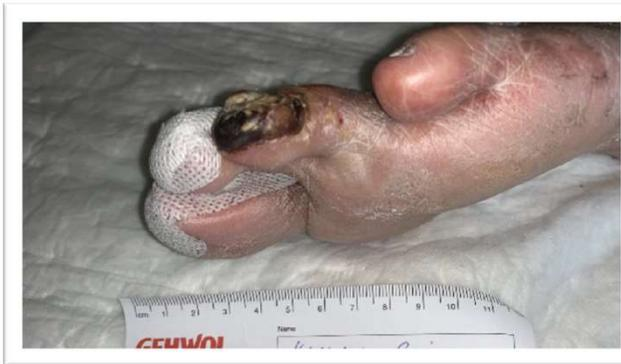

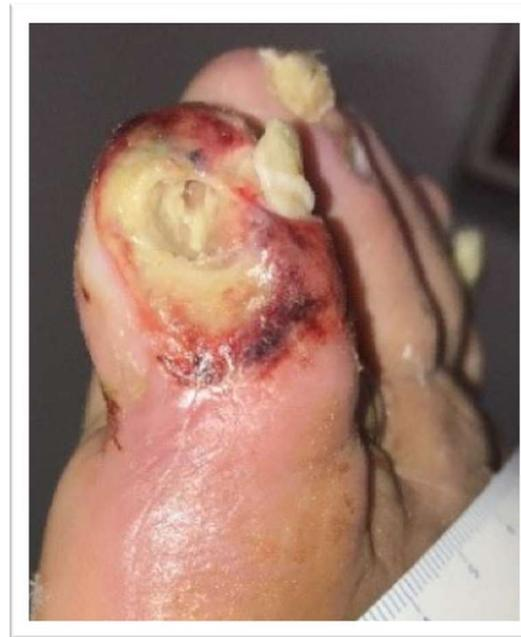

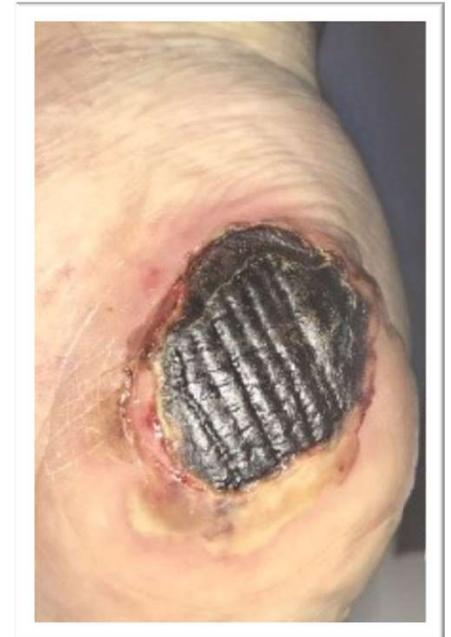

GUT VERSORGT IST HALB GEWONNEN – PODOLOGIE

ÜBERBLICK

ÖDEM, UNGUIS INCARNATUS, LANGE ZEHENNÄGEL



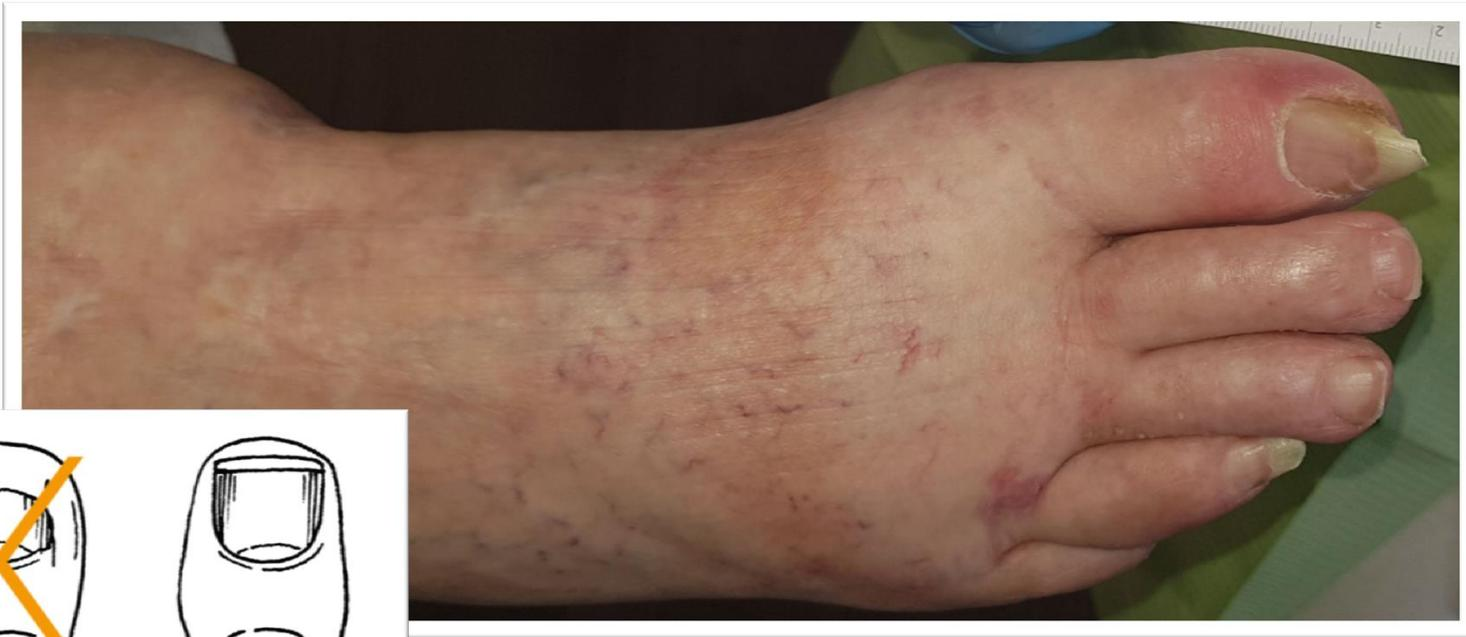

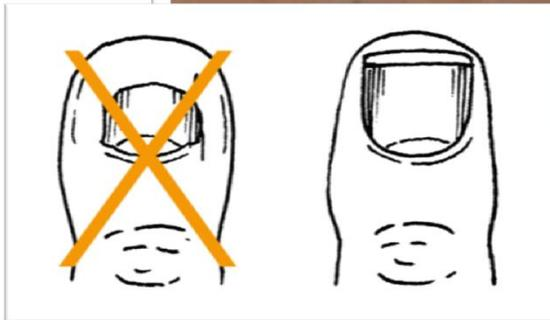

UNGUIS INCARNATUS MIT CRUSTA UND PUS



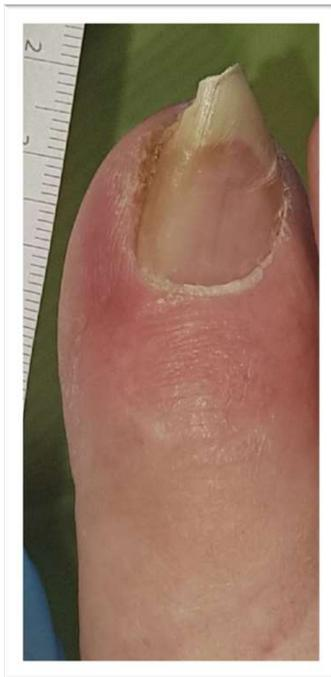

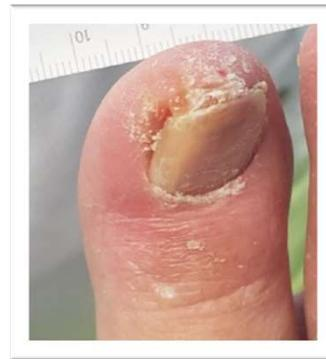

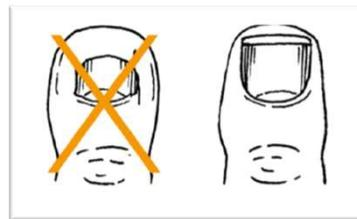

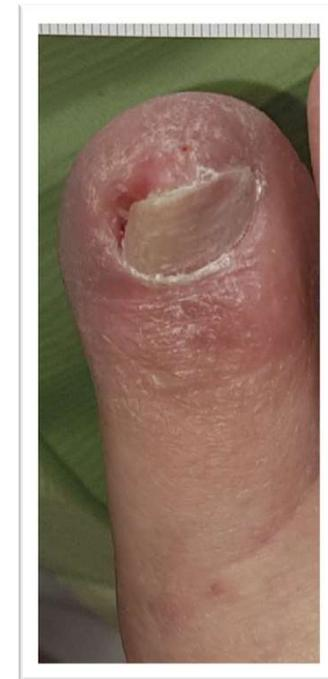

DIGITUS MALLEUS, HAMMERZEHE



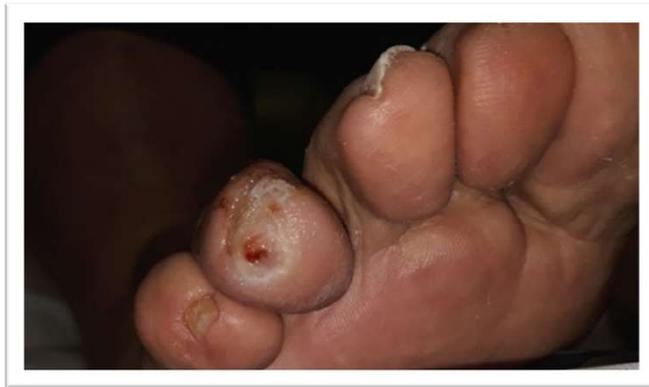

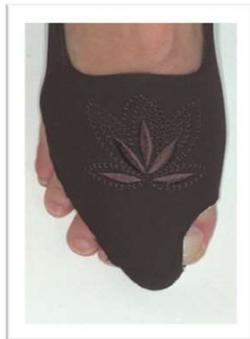

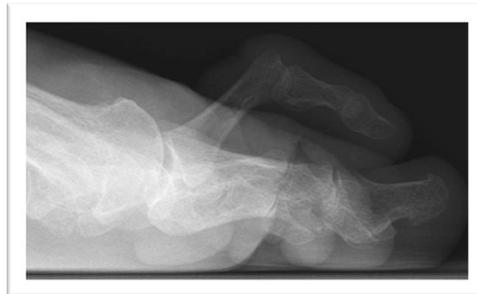

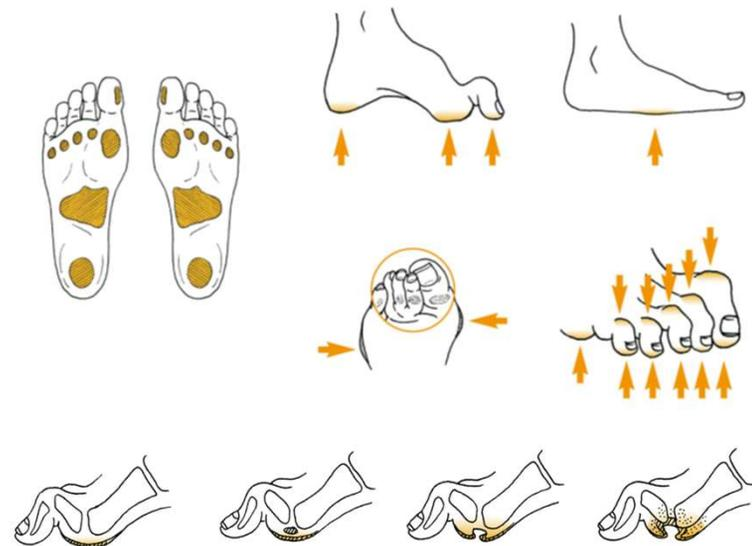

UNGUIS INCARNATUS MIT ORTHONYXIE



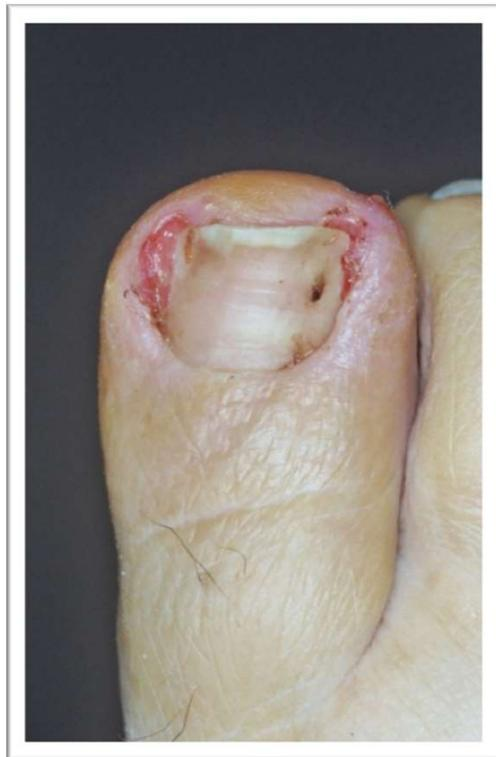

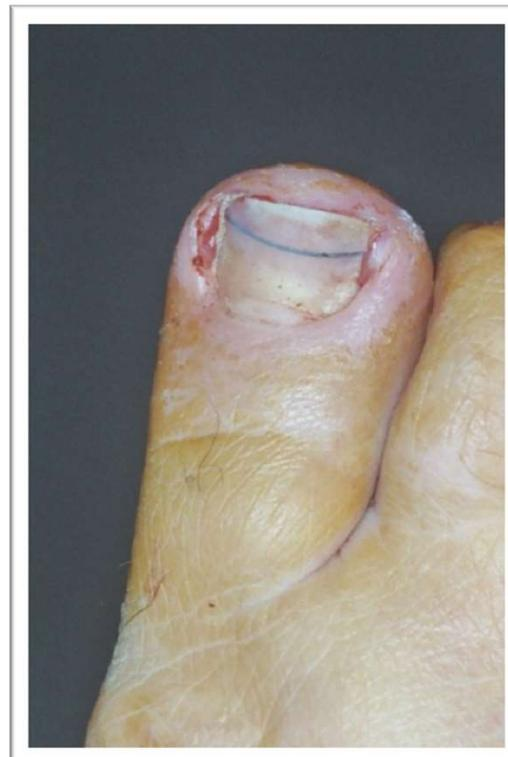

© Peter Vondal, 12



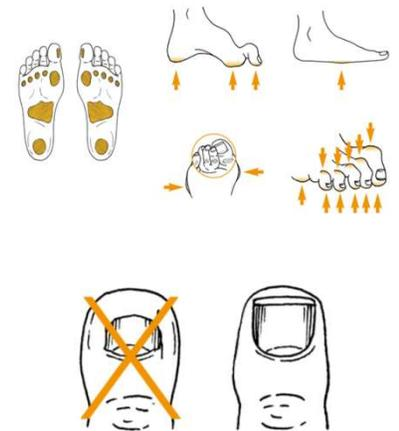

UNGUIS INCARNATUS MIT THERAPEUTISCHE NAGELPROTHETIK



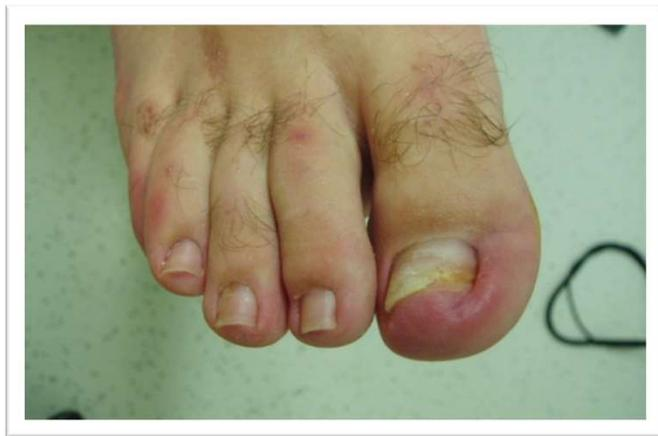

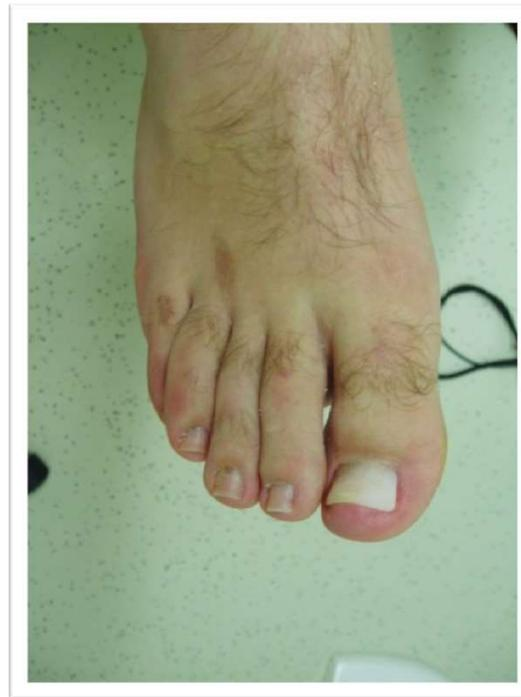

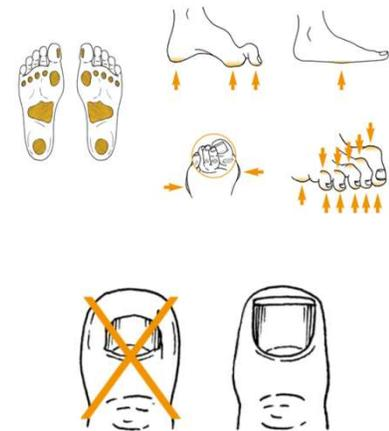

CLAVUS PLANTAR, CAPUT METATARSALE V



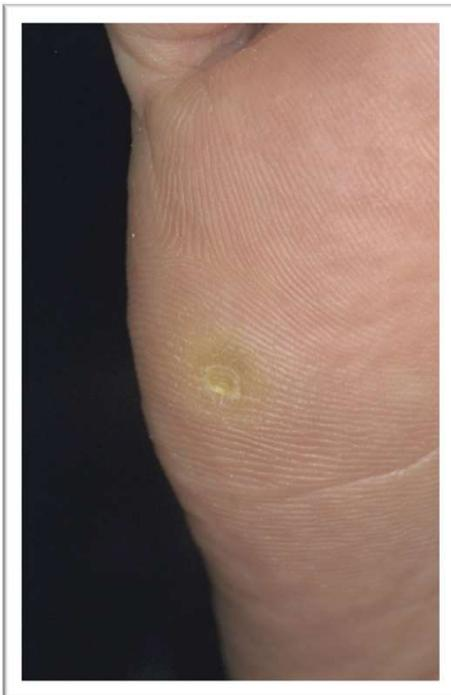

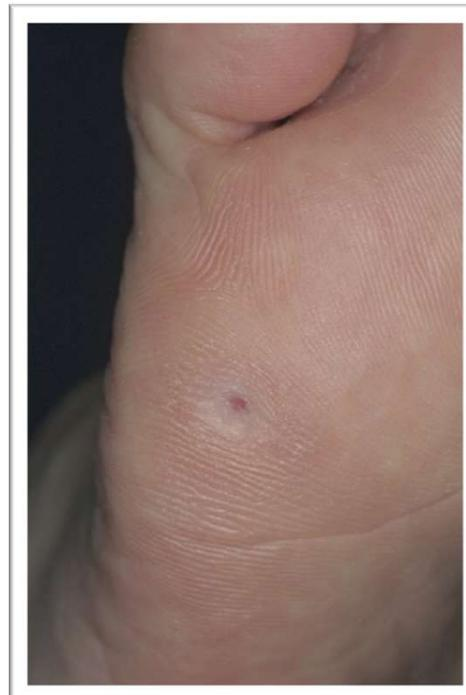

© Peter Vondal, 14



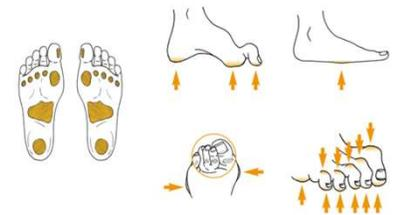

SKALPELLTECHNIK DER PODOLOGEN BEI HYPERKERATOSE



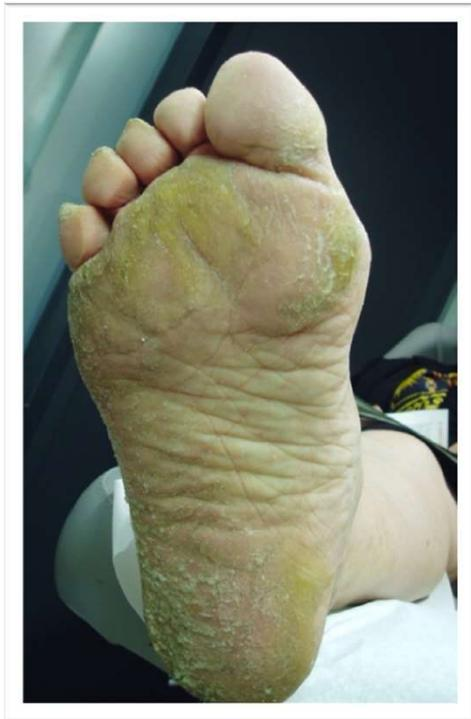

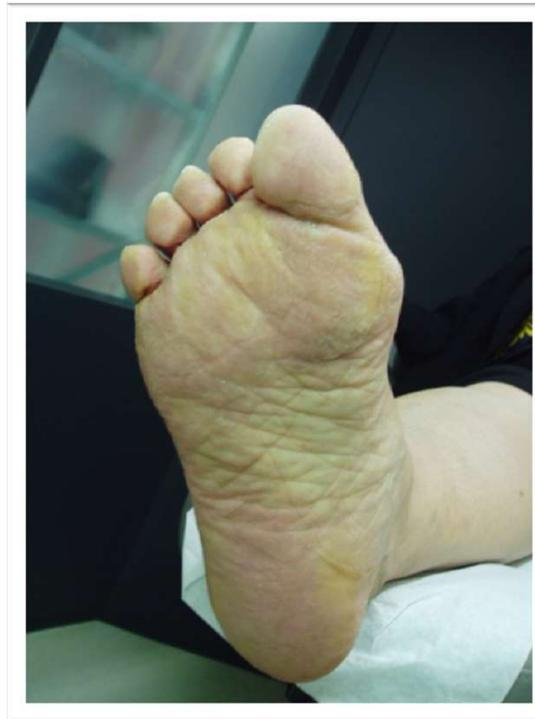

© Peter Vondal, 15



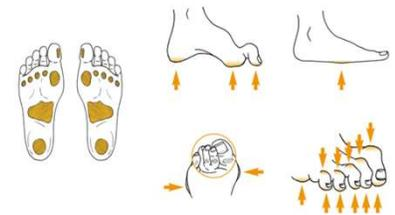

FUSS RECHTS, FALL S.A. 2019.08.19



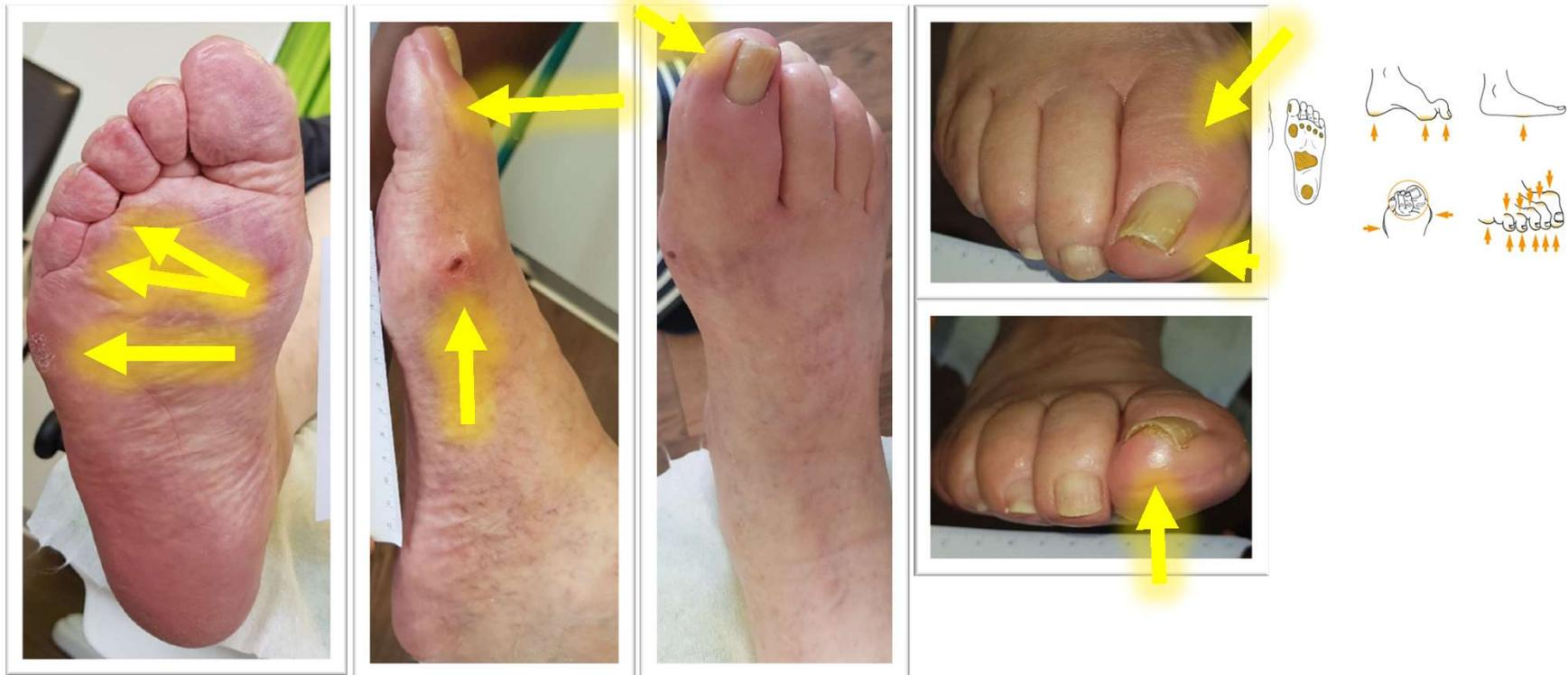

FUSS RECHTS, FALL S.A. 2019.08.19, ST. N. KONTROLLE AM VORMITTAG



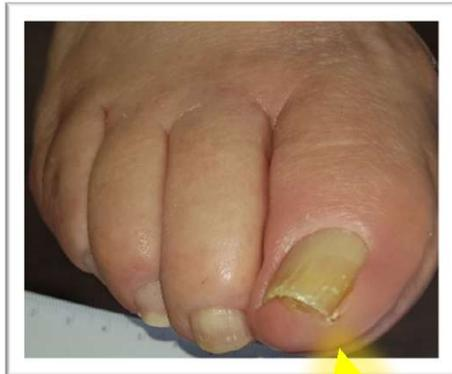

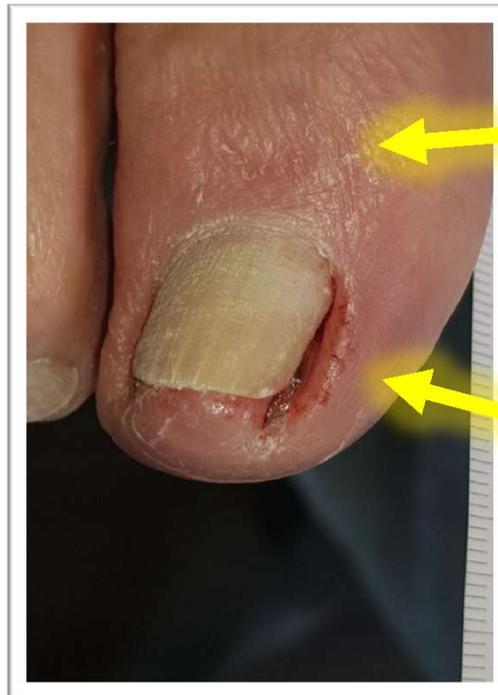

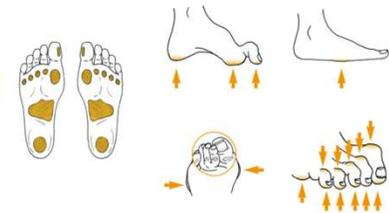

FUSS LINKS, FALL S.A. 2019.08.19, ST. N. KONTROLLE AM VORMITTAG



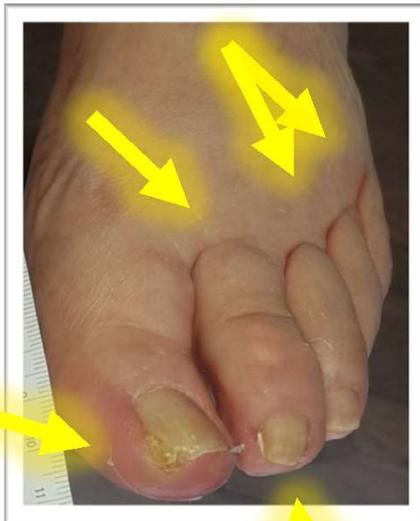

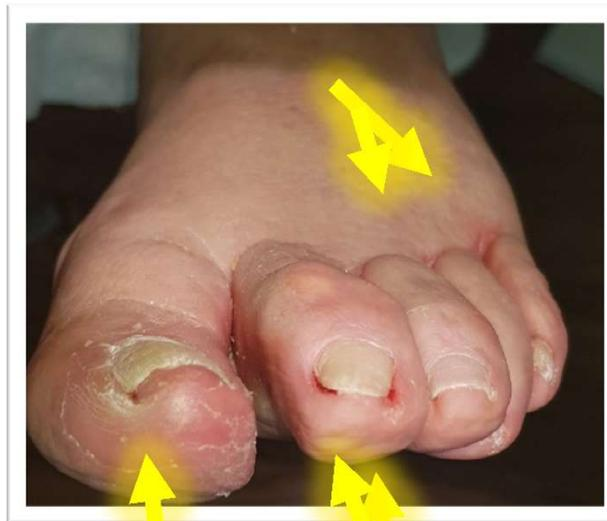

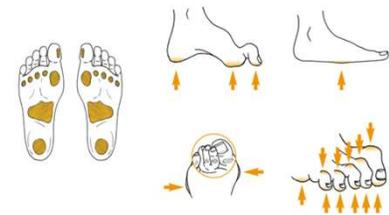

HERZLICHEN DANK

PETER VONDAL, DIPL. PODOLOGE HF, DIPL. WUNDEXPERTE SAFW, 3006 BERN
PETER.VONDAL@FUSS-SPITEX.CH

KLINIK LINDE
BLUMENRAIN 105
CH-2501 BIEL